

Atleta con alterazioni della ripolarizzazione ventricolare

Francesco Vitali¹, Michele Malagù²

¹Cattedra di Cardiologia, Università degli Studi, Ferrara

²U.O. Cardiologia, Azienda Ospedaliero-Universitaria di Ferrara, Cona (FE)

G Ital Cardiol 2020;21(6):421

DIAGNOSI ECG?

1. Miocardite acuta
2. Pattern di Brugada tipo 2
3. STEMI antero-laterale
4. Ripolarizzazione ventricolare precoce tipo A

DESCRIZIONE DELL'ECG

Bradycardia sinusale a 55 b/min, onda P nei limiti, PR nei limiti (163 ms), QRS nei limiti per durata ed asse, "notch" terminale del QRS nelle derivazioni precordiali e a livello di DI e aVL associato a sopraslivellamento ascendente e asimmetrico del tratto ST-T seguito da onda T positiva, intervallo QTc nei limiti (Fridericia 370 ms).

DESCRIZIONE DEL CASO

Uomo di 32 anni, maratoneta a livello agonistico, che giunge per controllo. Ecocardiogramma nella norma.



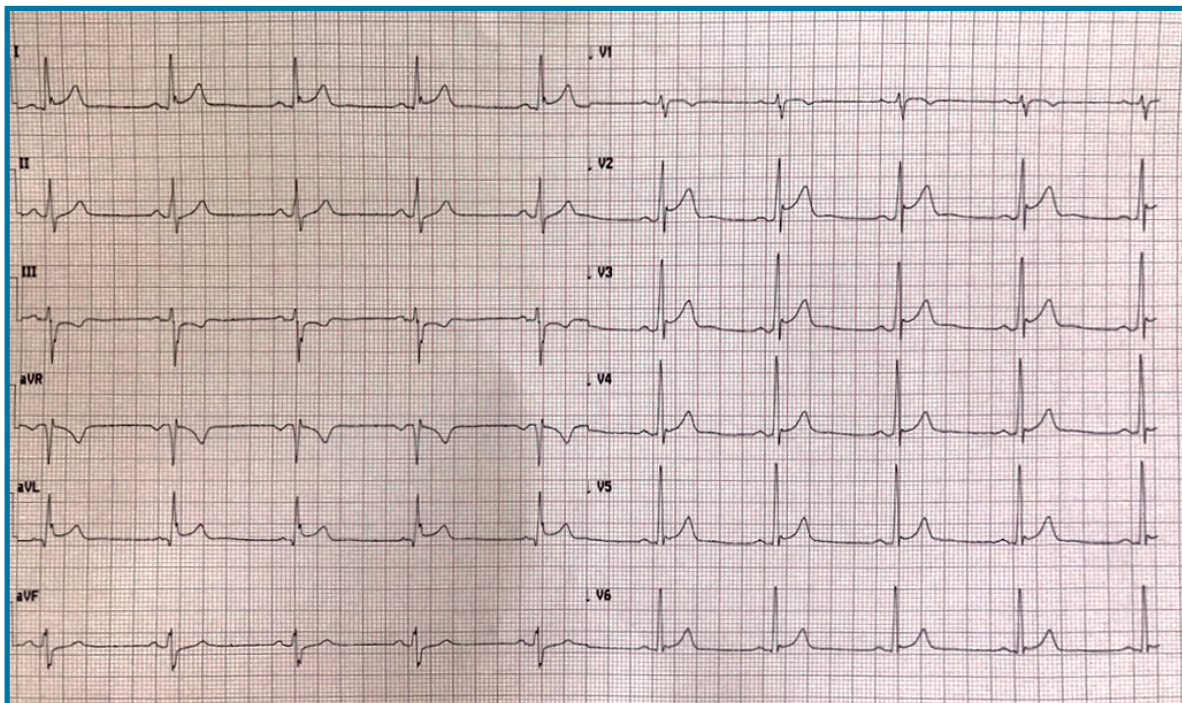

DISCUSSIONE

La diagnosi corretta è **ripolarizzazione ventricolare precoce tipo A**. Questo pattern ECG è molto comune in atleti che praticano sport di durata. L'aspetto si accentua in corso di bradicardia. Tipicamente si presenta a livello delle precordiali sinistre e a livello delle derivazioni inferiori ed ha un significato benigno di variante normale. Nel caso in cui sia solamente presente un "notch" terminale del QRS in assenza di concomitante sopraslivellamento del tratto ST e di bradicardia, alcuni autori hanno elaborato l'ipotesi di "ripolarizzazione maligna", peraltro ancora oggetto di dibattito.